COXAL



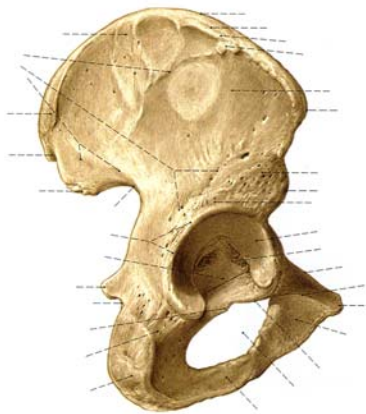

Cara Externa

COXAL



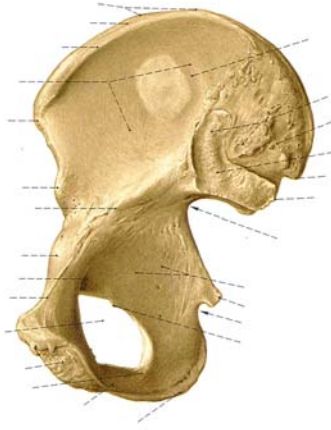

Cara Pèlvica

FÈMUR



Visió Anterior

FÈMUR



Visió Posterior

FÈMUR. Epífisi distal.



TIBIA



Visió Anterior



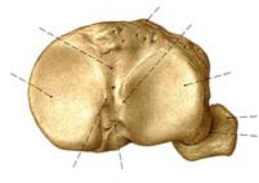

TIBIA



Visió Posterior



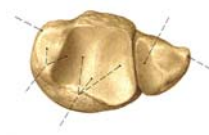

PERONÉ

Visió Medial



Visió Lateral

TIBIA i PERONÉ



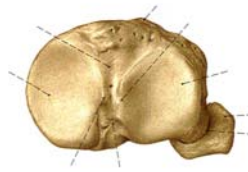

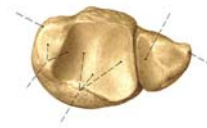

PEU



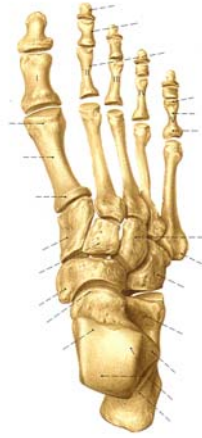

Visió Dorsal

PEU



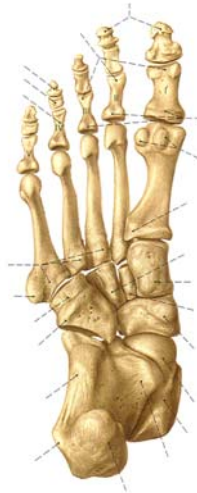

Visió Plantar

PEU



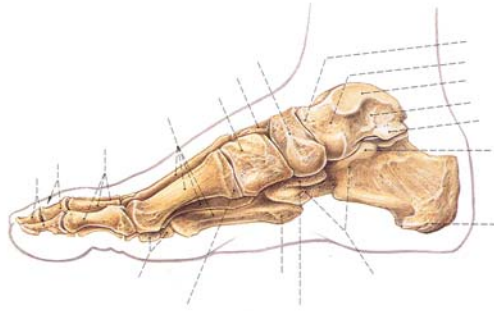

Visió Medial

PEU



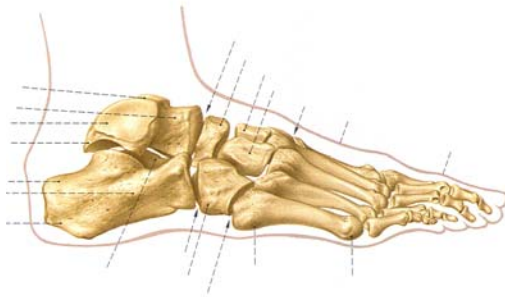

Visió Lateral

ASTRÀGAL



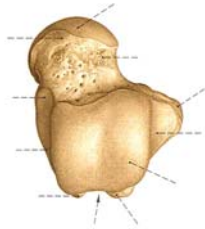

Cara Superior



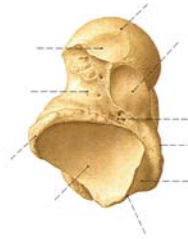

Cara Inferior

CALCANI

Cara Medial



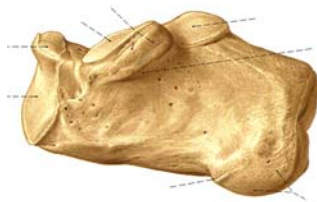

Cara Lateral



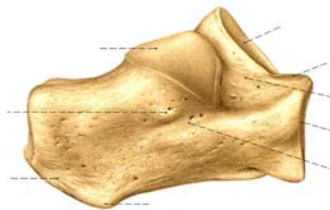

Imatges procedents de Atlas de Anatomia Humana. *Sobotta*. Editorial Panamericana